

بنام خالق تفکر های ناب

تهیه و تنظیم: پورعبدالله

تشریح مغز گاو





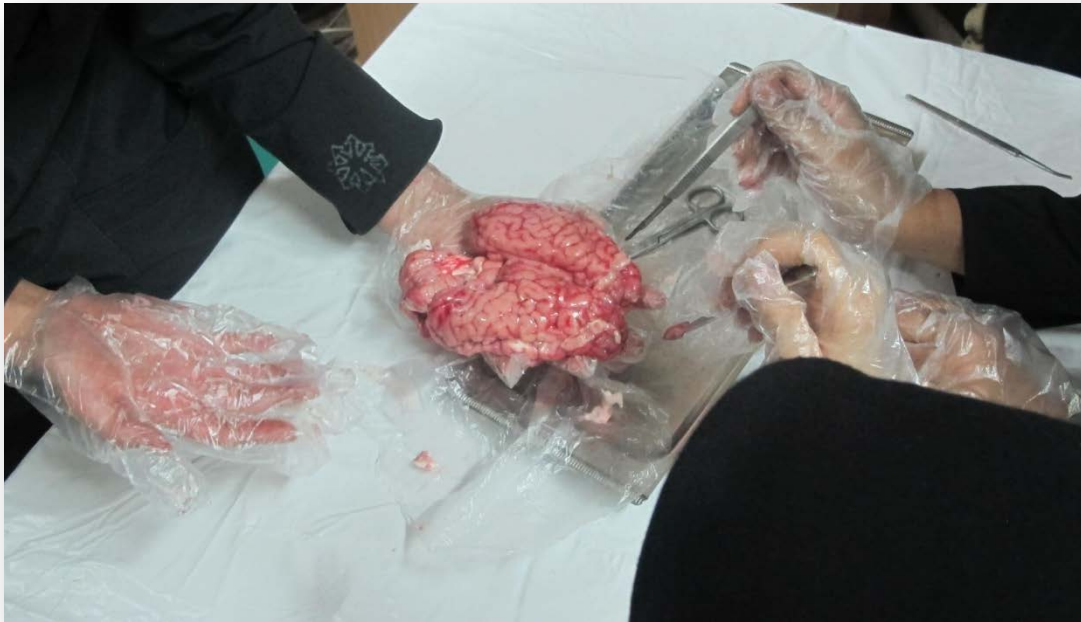

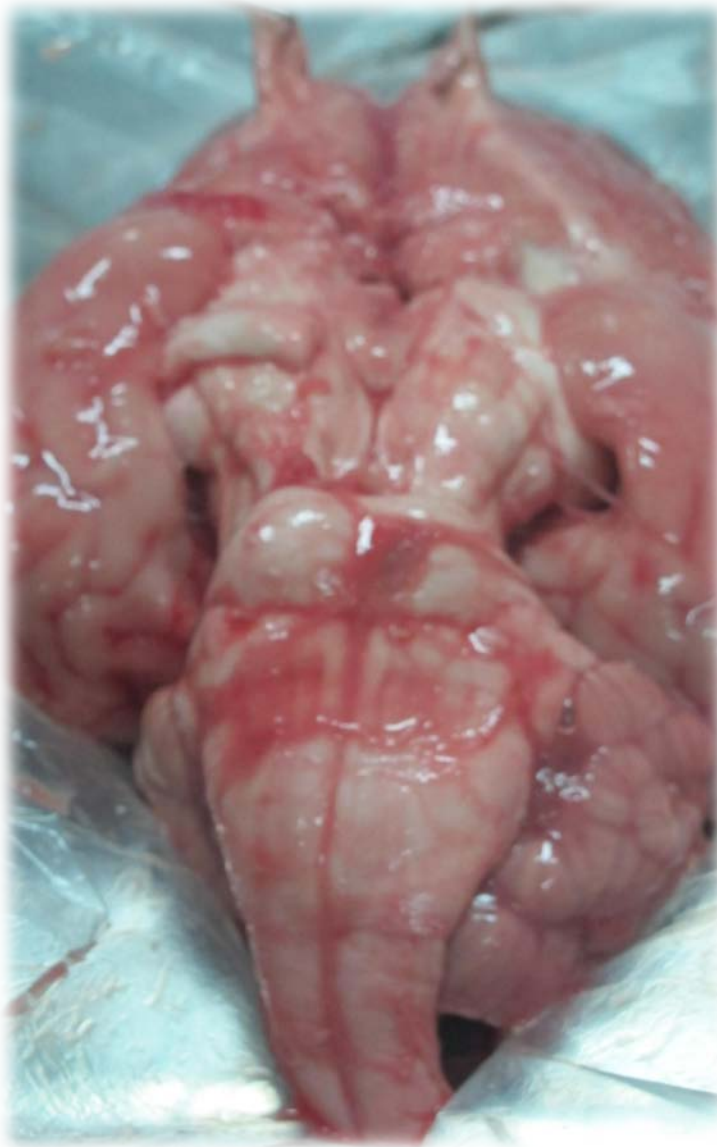

سطح شکمی

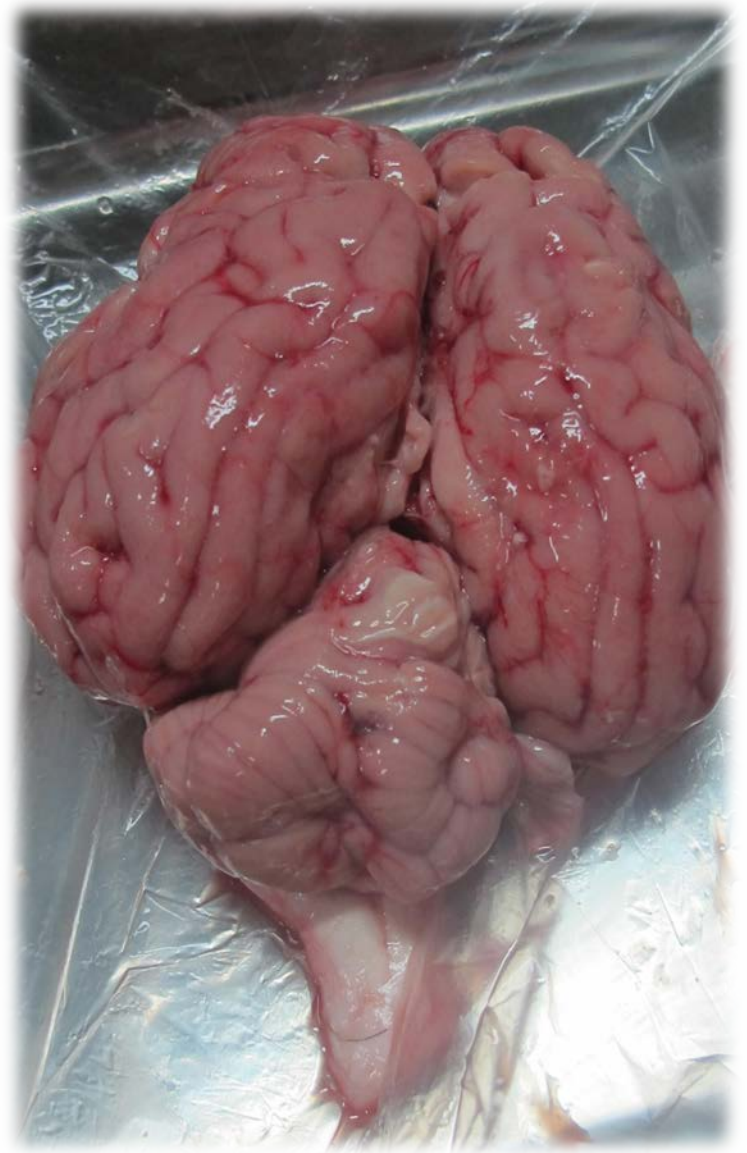

سطح پشتی

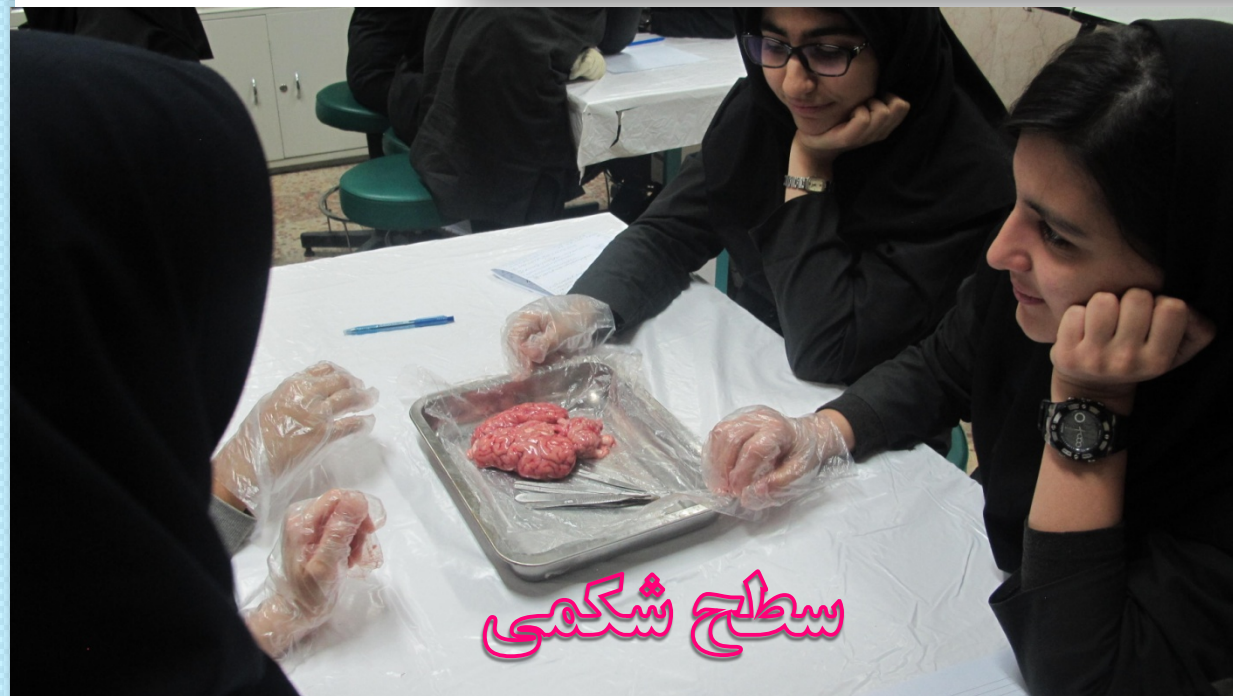

نیمکره چپ مخ

نیمکره راست مخ

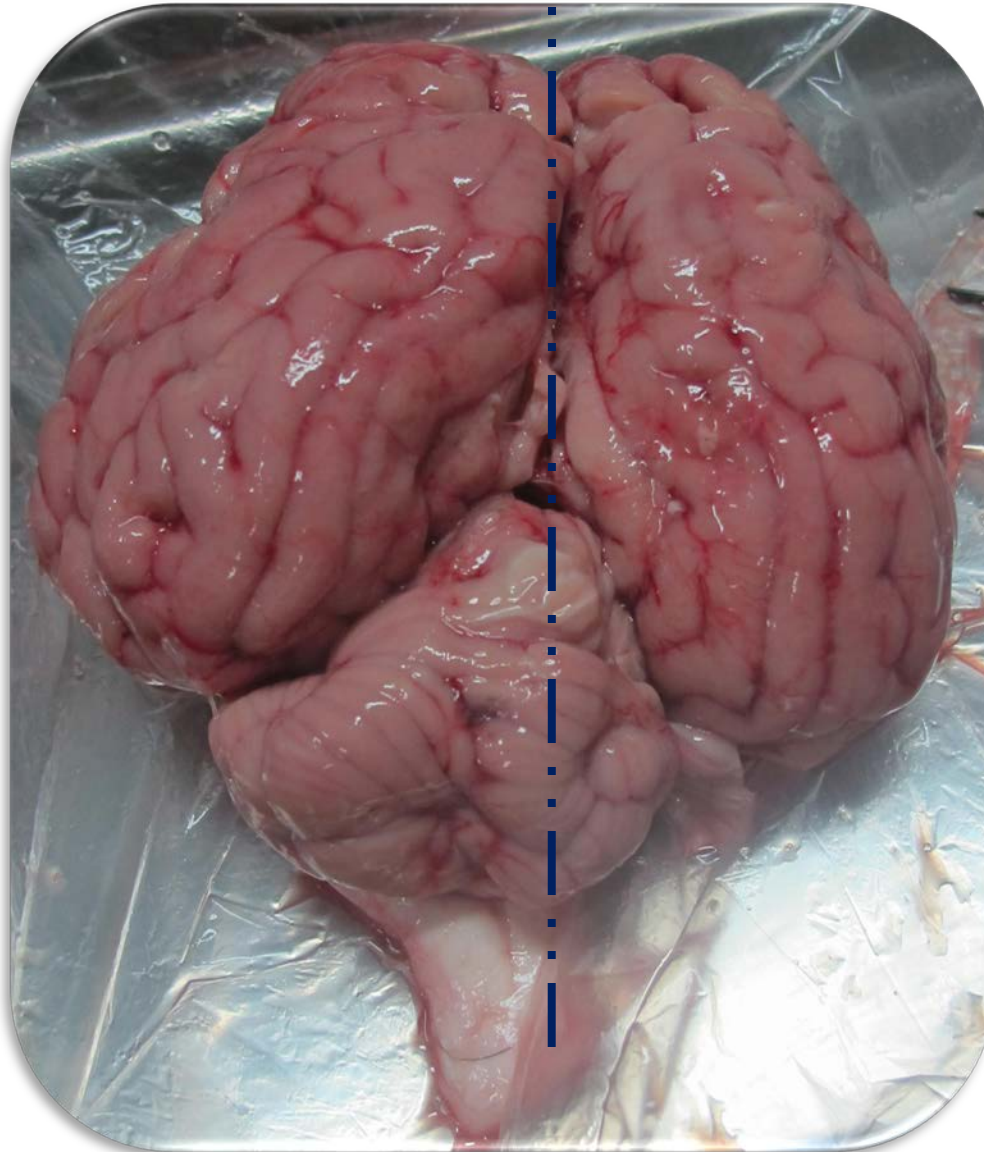

بخشهای باقی مانده از پرده منتر





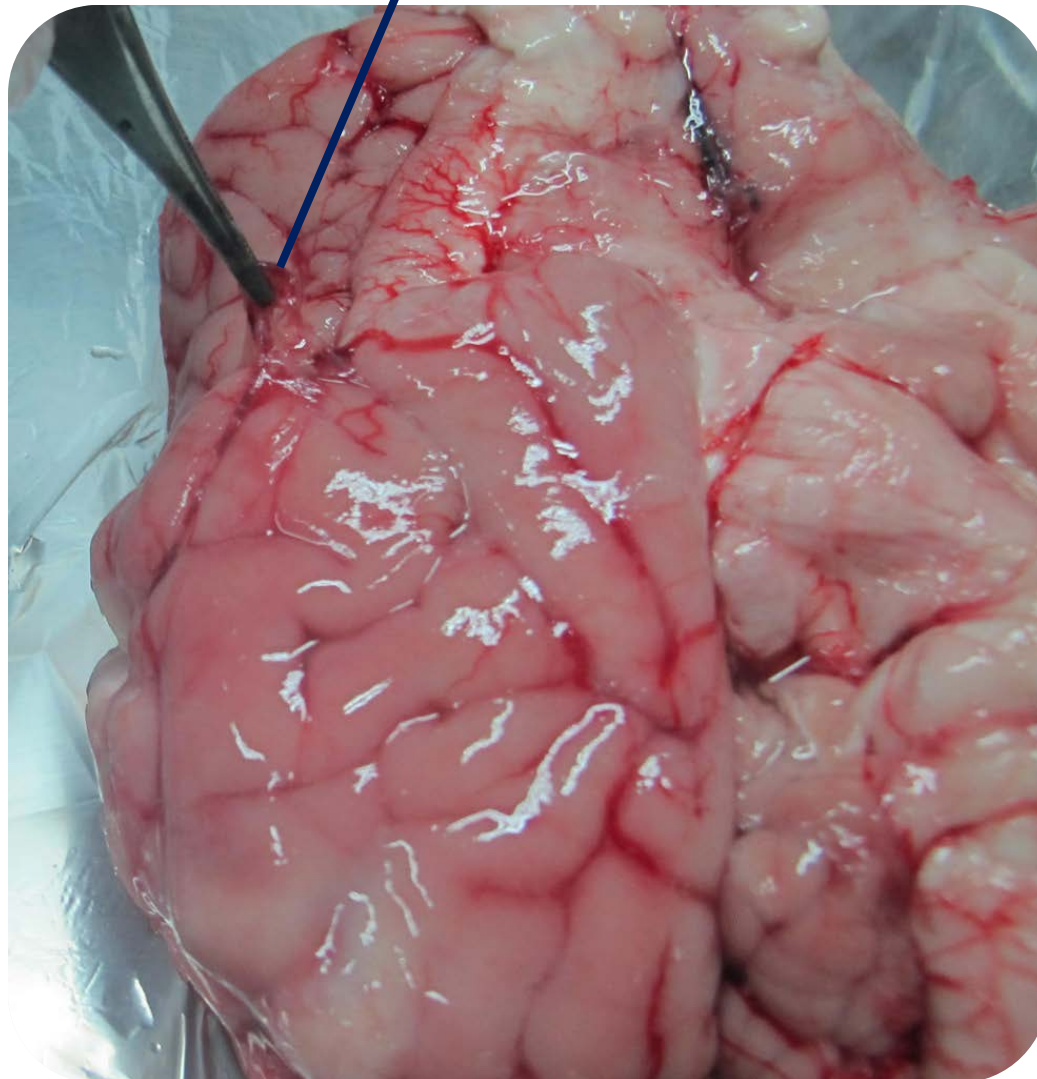

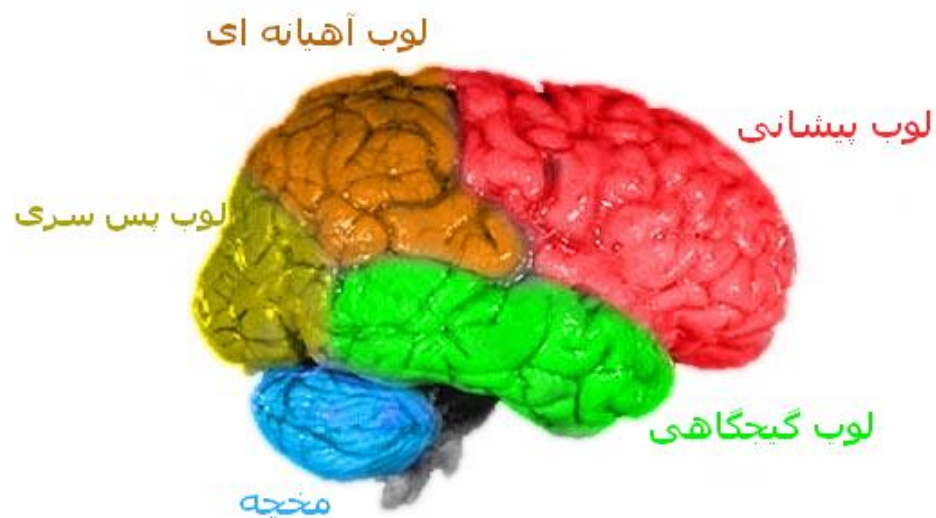

- ۱ - لوب پیشانی (Frontal Lobe)
- ۲ - لوب آهیانه ای (Parietal Lobe)
- ۳ - لوب پس سری (Occipital Lobe)
- ۴ - لوب گیجگاهی (Temporal Lobe)
- ۵ - لوب حاشیه ای (Marginal Lobe)





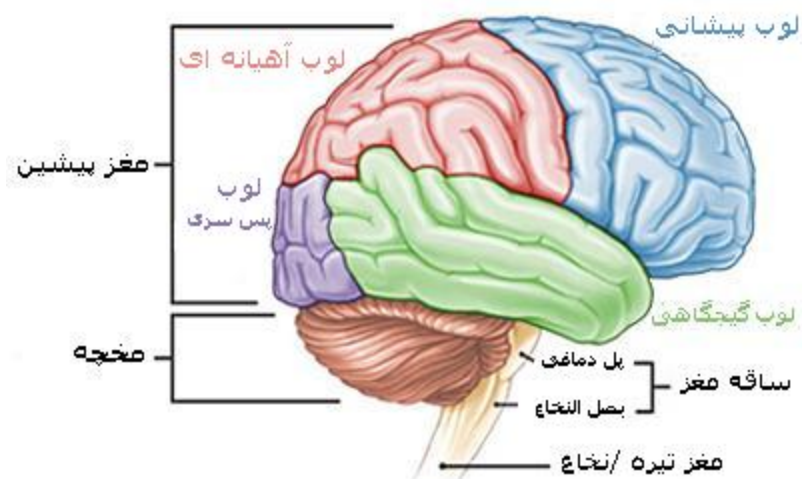

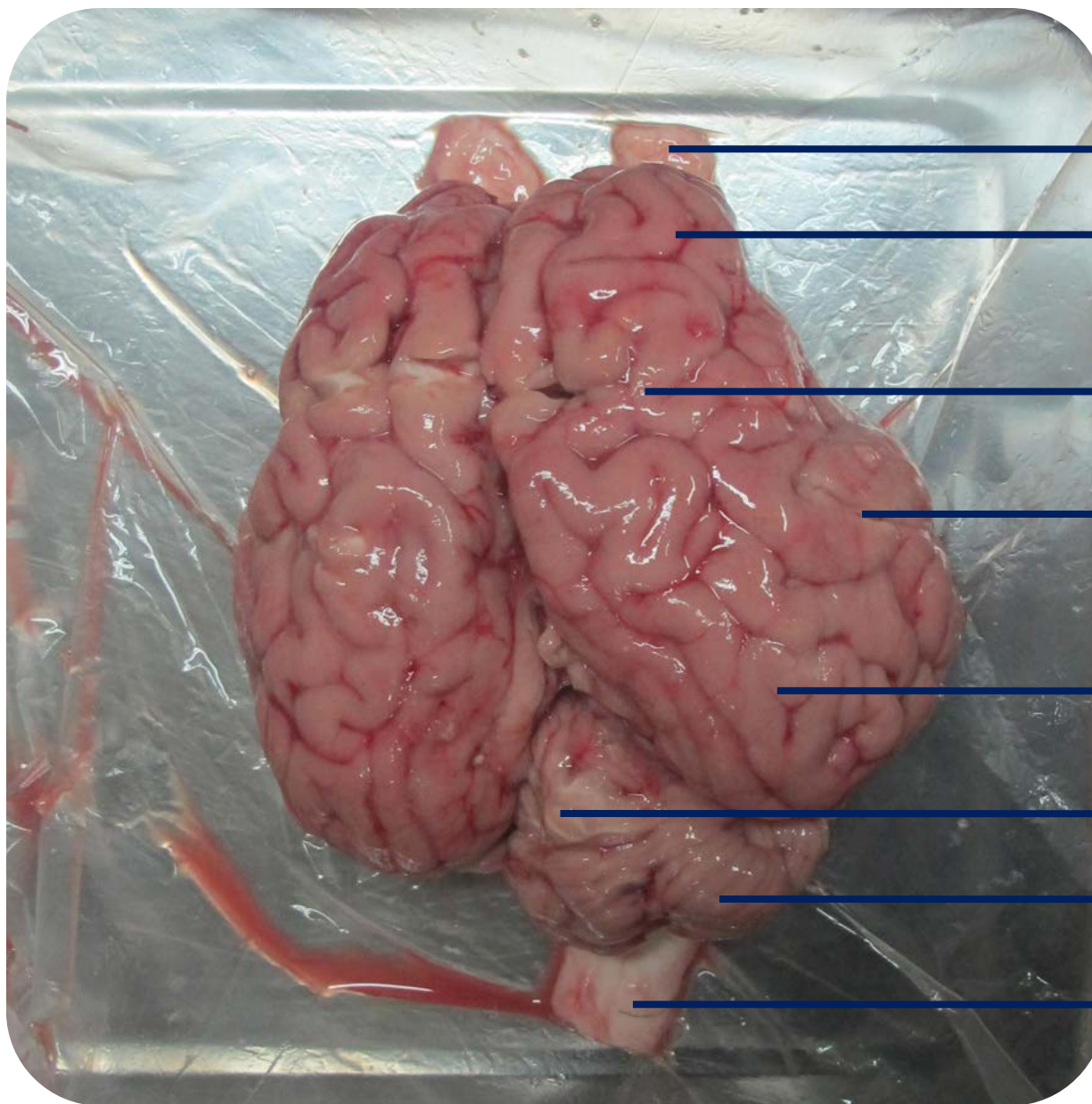

→ پياز بويایی

→ نُب پيشانی

→ نُب آهيانه

→ نُب کيچگاهی

→ نُب پس سری

→ کر مينه

→ منچه

→ نخاع



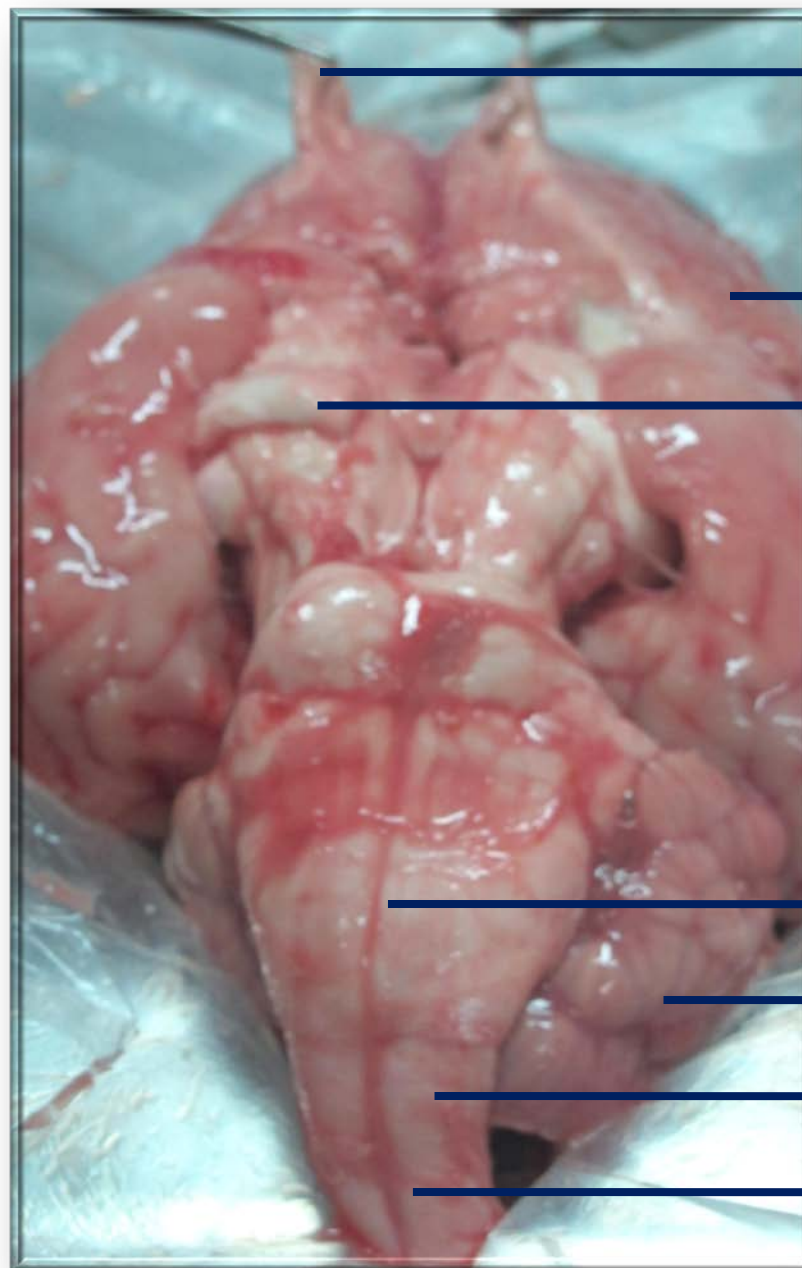

→ **تُب بویایی**

→ **نیم کره راست مخ**

→ **کیاسما بینایی**

→ **پل مغزی**

→ **مخچه**

→ **بصل النخاع**

→ **نخاع**

پياز های بويائی



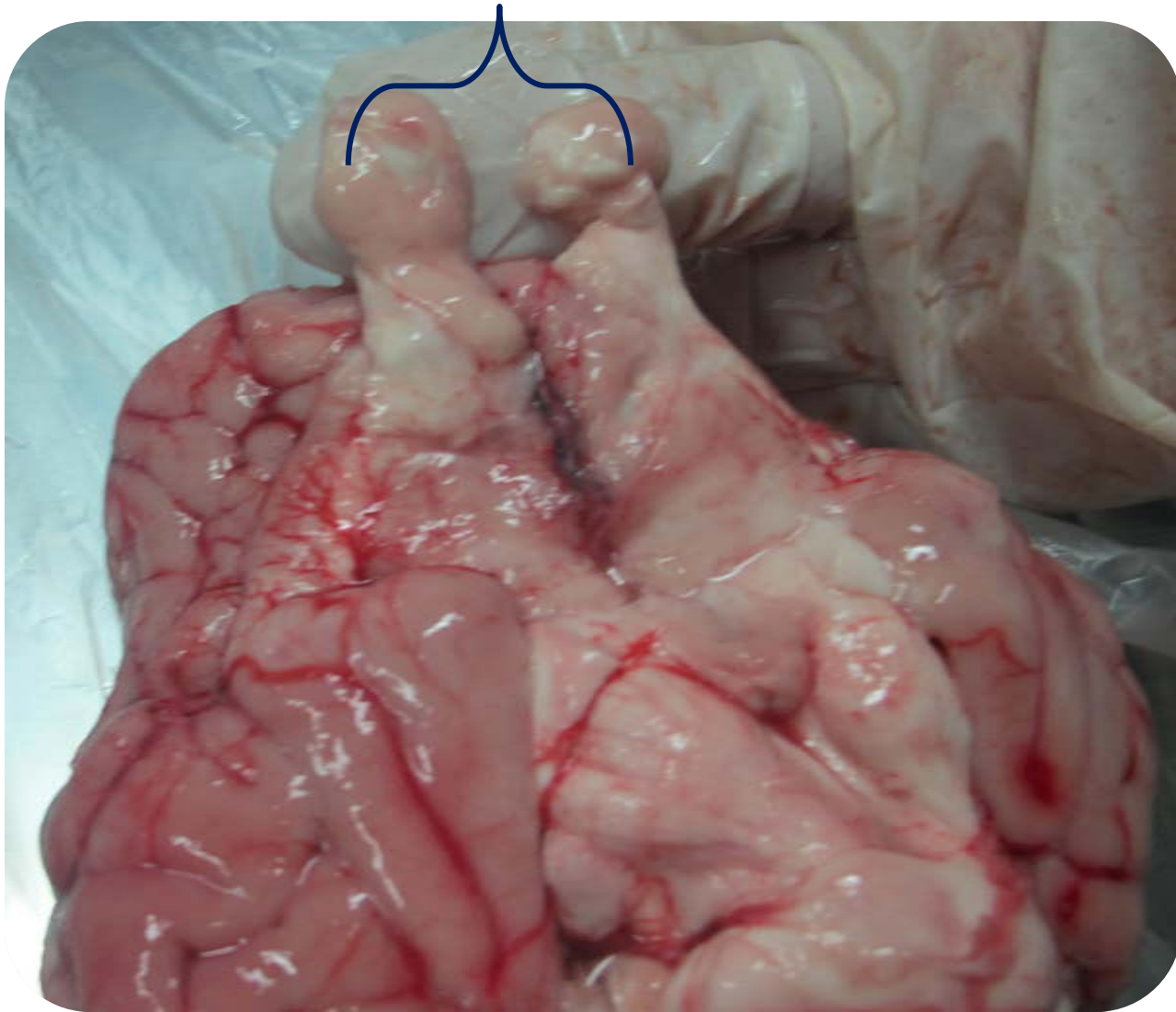

پیاز بویایی از منظره روی مغز

پیاز های بویایی





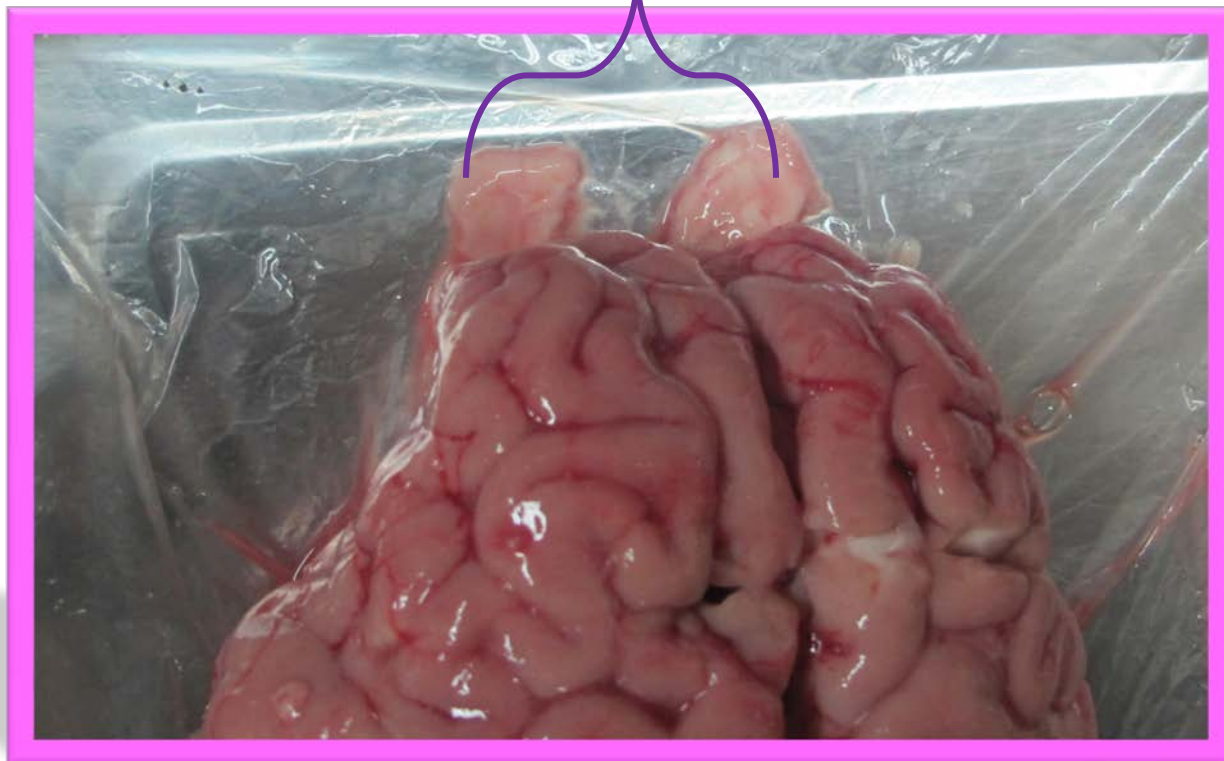

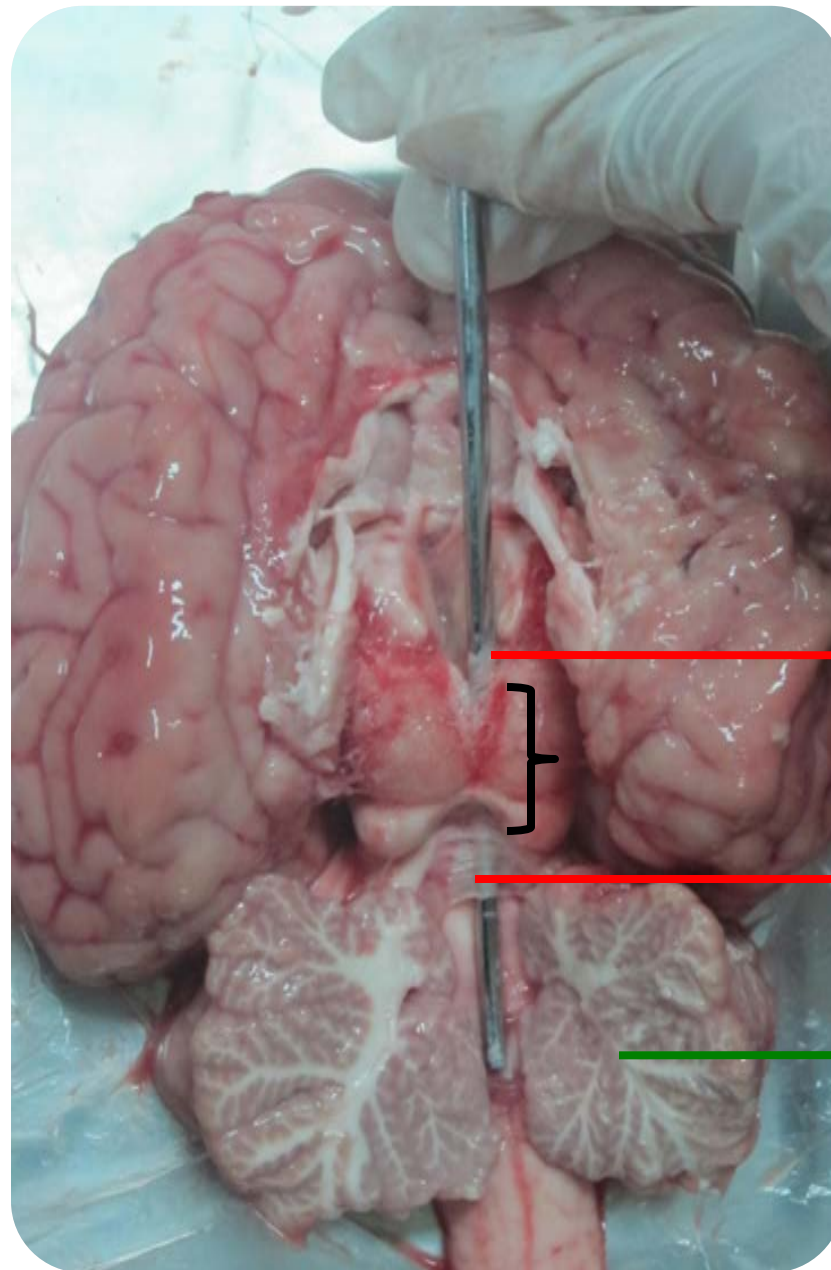

→ **منفذ مونرو**

مجرای سیلویوس

→ **بطن چهارم**

→ **درخت زندگی**

بطن جانبی ۱ یا ۲

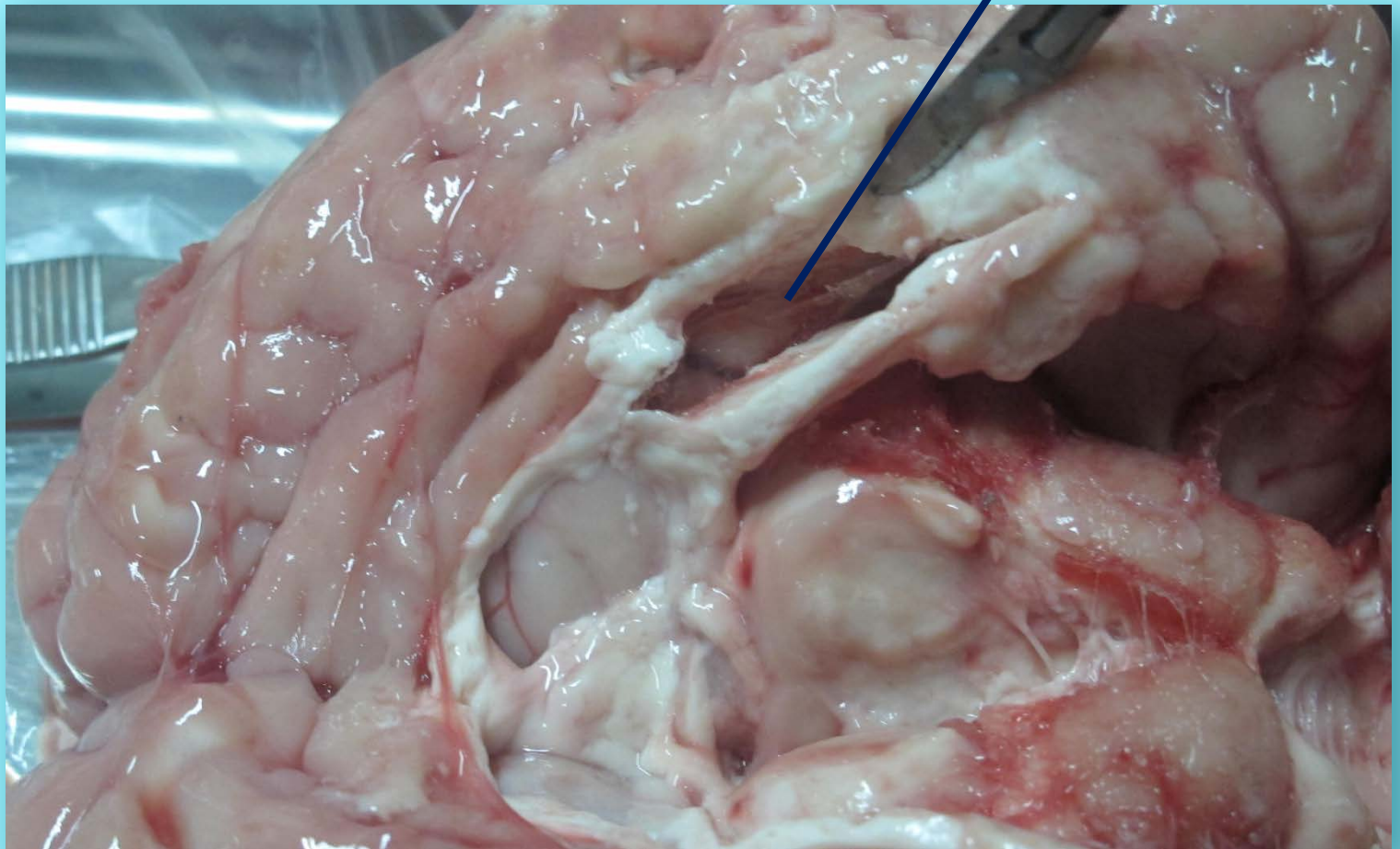

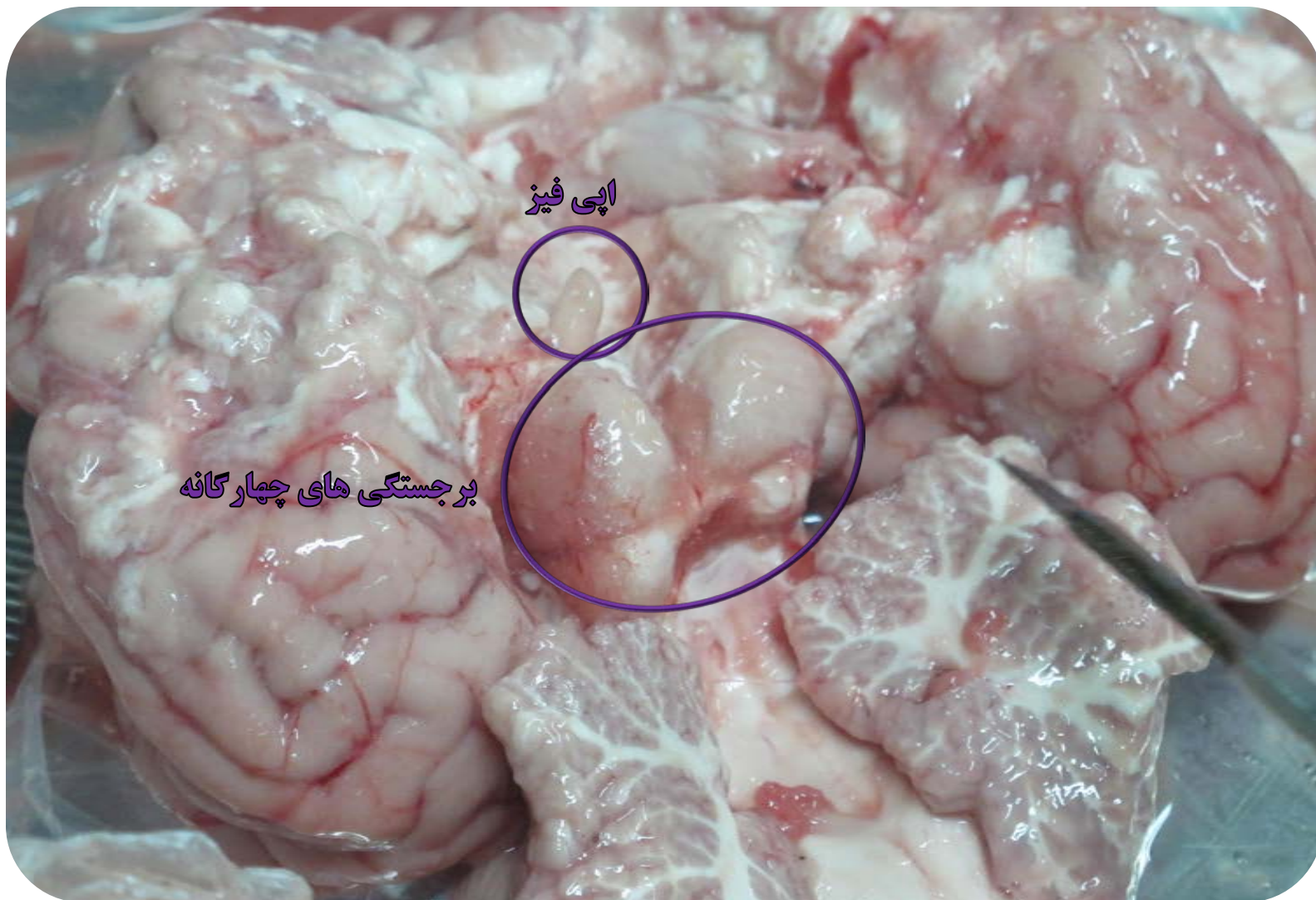

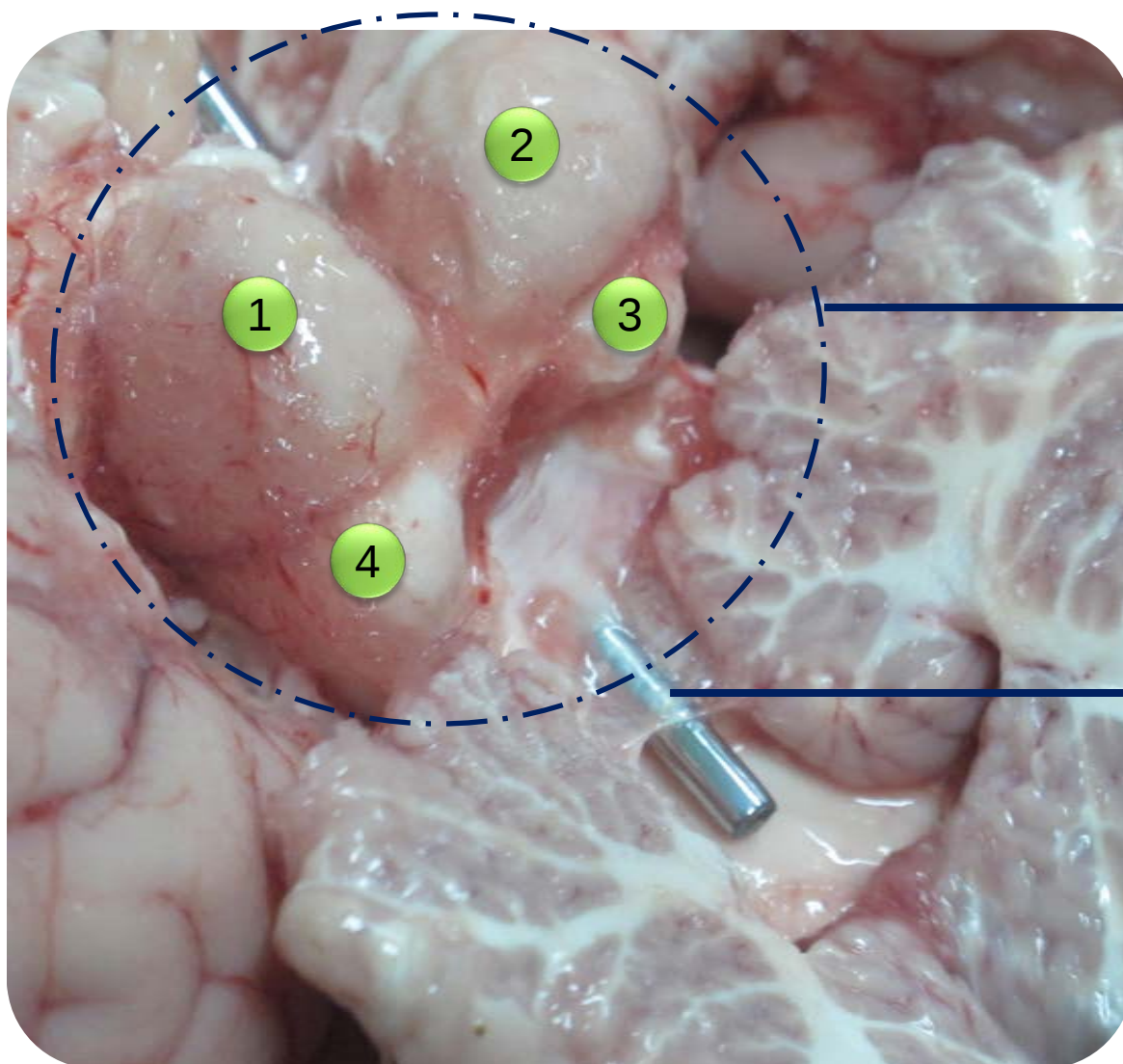

برجستگی های چهارگانه

بطن چهارم

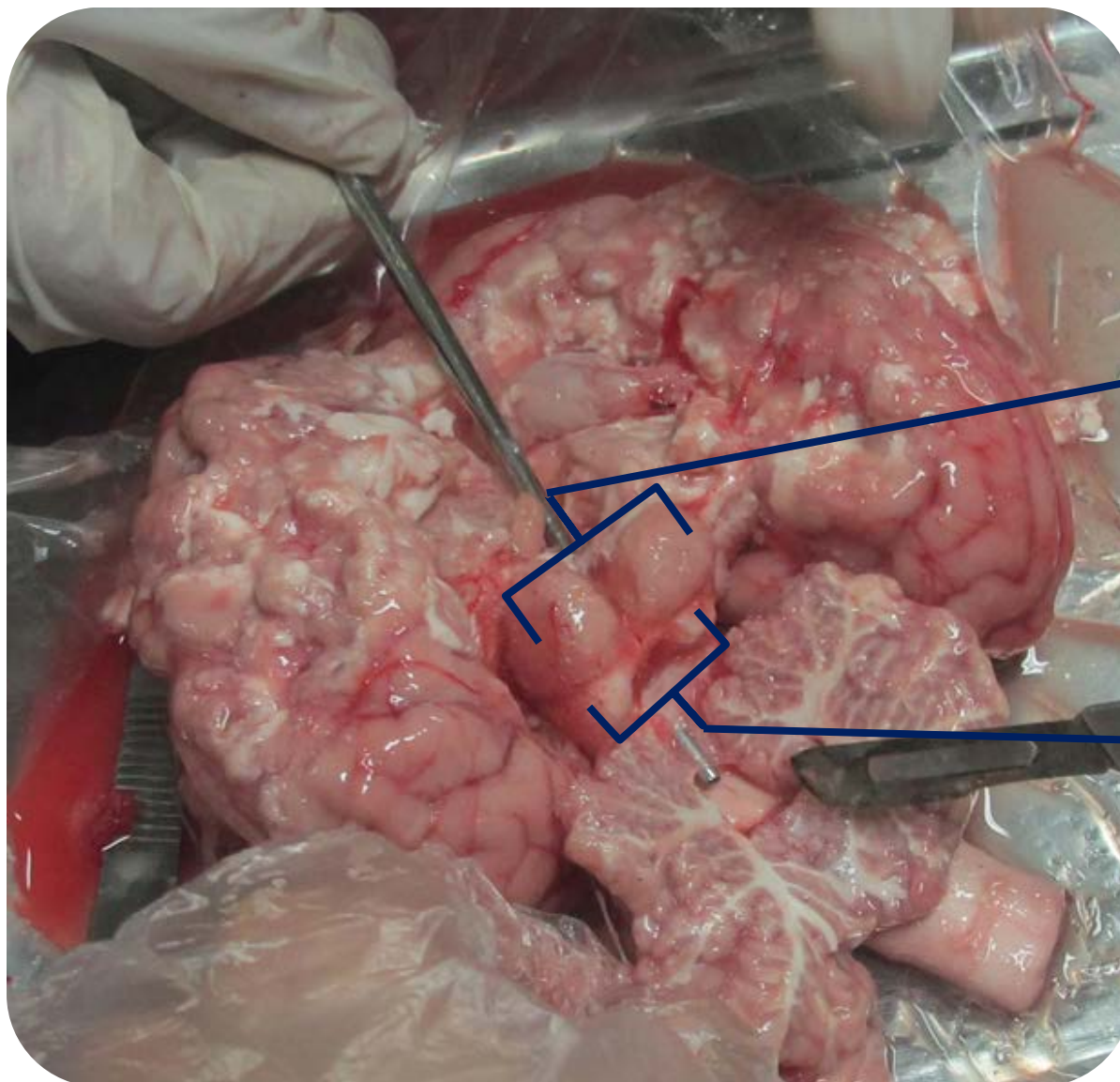

برجستگی های فوقانی

برجستگی های تحتانی



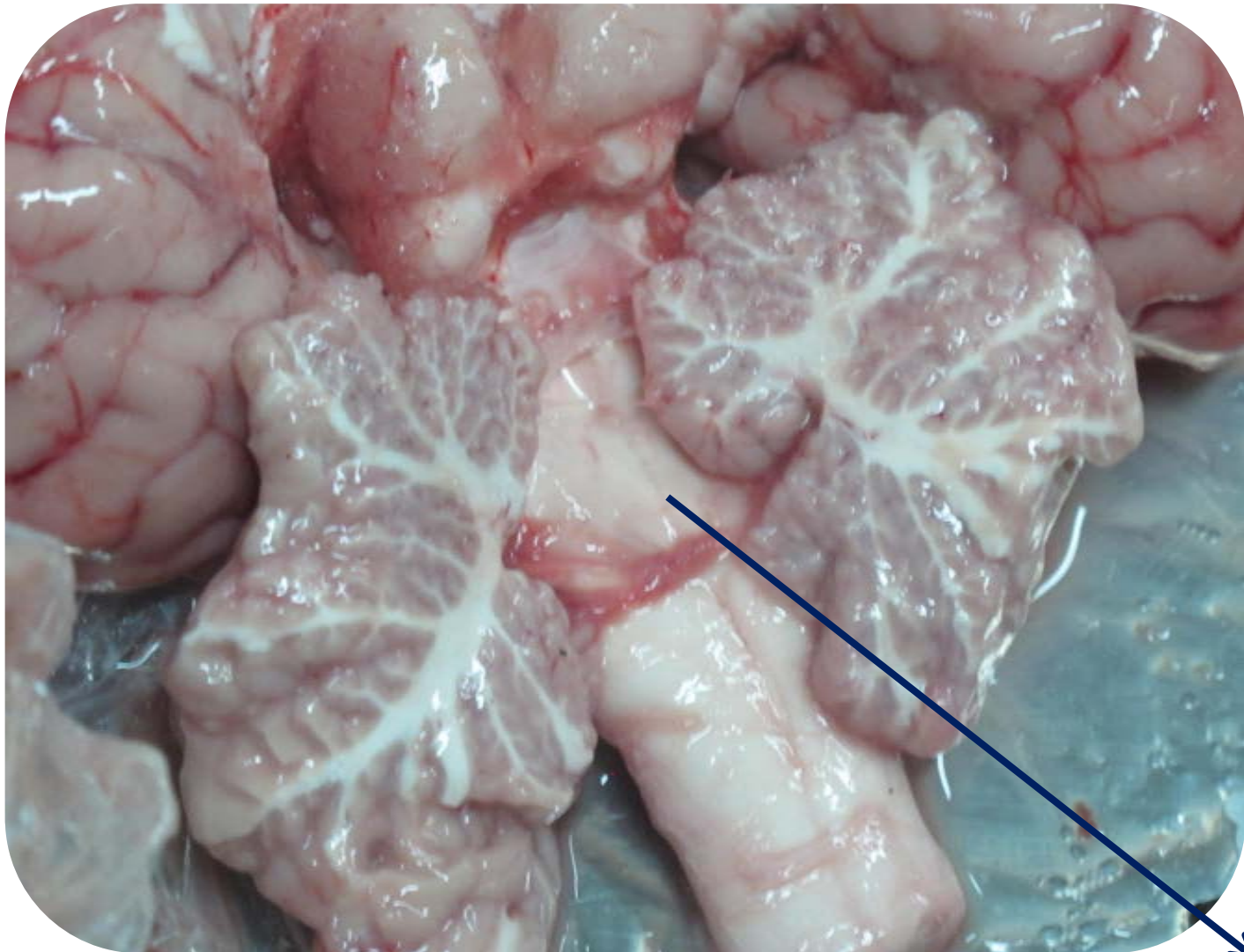

پل مغز



بخش خاکستری (قشر مخ)

بخش سفید مخ





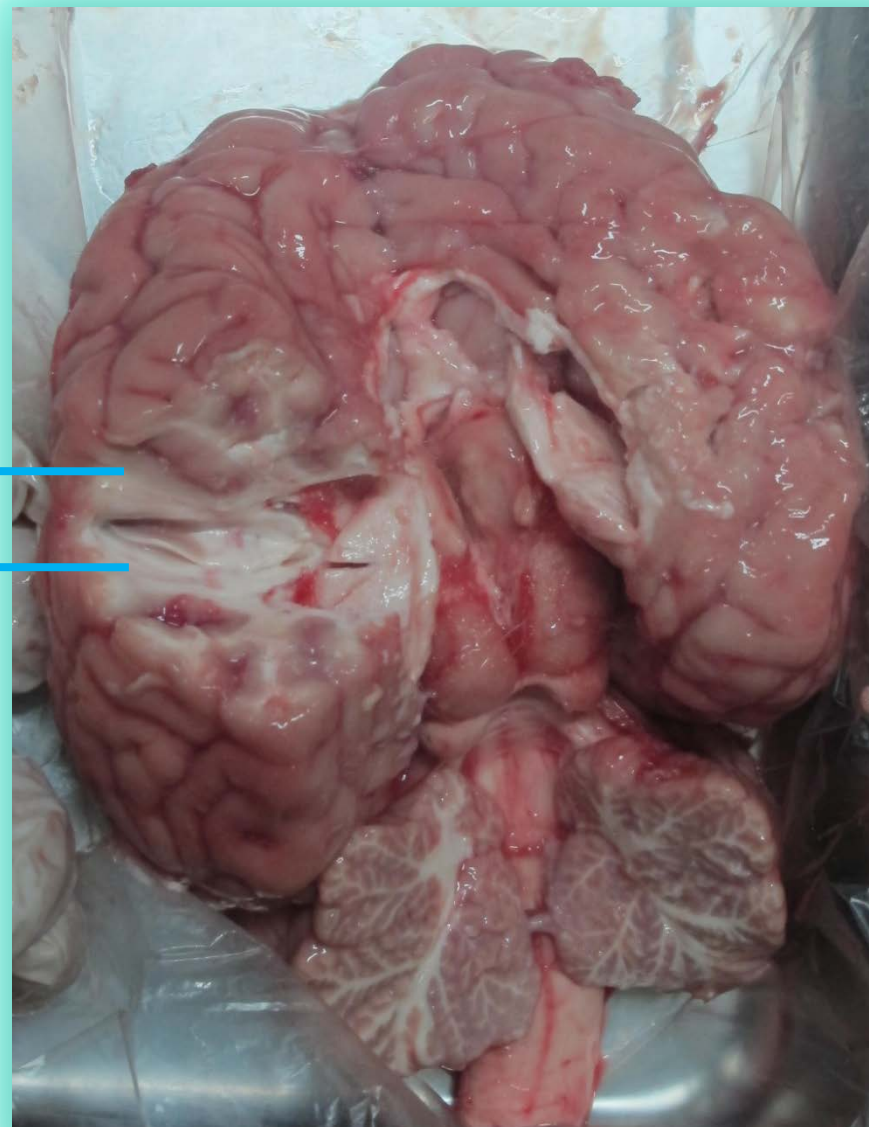

آنچه شما را به موفقیت می رساند هوش نیست بلکه پشتکار شماست